

I. Расчет и анализ ТРГ, Dolphin Imaging

1.2 Заключение по ТРГ

Образец заключения по ТРГ

Класс II, длинный тип лица, скелетный открытый прикус.
Дистальная окклюзия. Резцовая дизокклюзия.
Сагиттальная щель 6мм.
Межапикальный угол увеличен. Значительный наклон нижней челюсти вверх в дистальном отделе.
Уменьшен межрезцовый угол. Зубоальвеолярное удлинение в области верхних и нижних резцов.
Отношение задней высоты лица к передней уменьшено.
Укорочена задняя нижняя высота лицевого отдела черепа.
Вертикальное челюстное соотношение в пределах нормы.
Межчелюстной угол значительно увеличен.
Выраженная тенденция к вертикальному типу роста челюстей, что неблагоприятно для исправления данной аномалии.
Скелетный рост не завершен.
Выпуклый профиль лица. Носогубный угол в пределах нормы.
Губы смыкаются с напряжением.



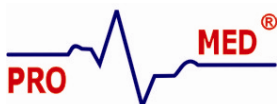

СП «Промед»
+38 044 278 73 46